

Proveden převaz + **AV koncentrát**, doma stejný postup.

Kontroly 5. 7., 10. 7. a 27. 7. 2012

Při kontrolách postupně plná regrese otoku, normalizace prokrvení prstu, dobře se hojí i nehtová ploténka.



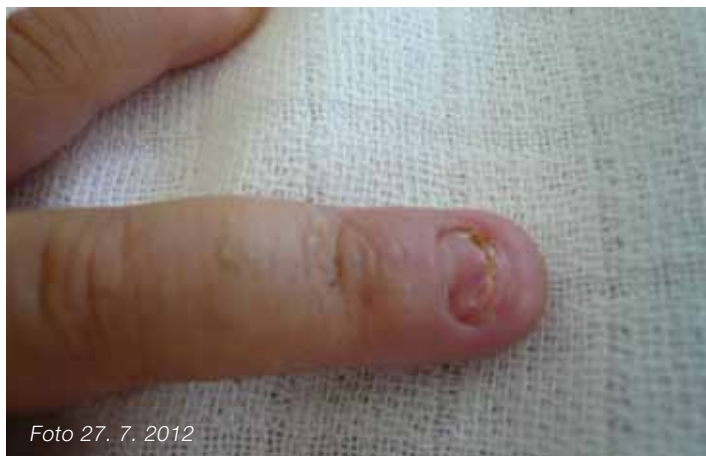

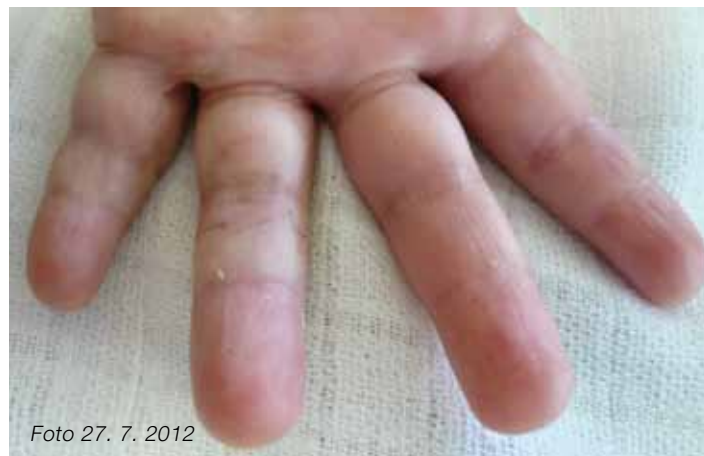

Pokračováno v ošetřování našimi preparáty: lokálně ještě **AV koncentrát** 2x denně. Od 10. 7. snížena dávka **Aloe** na 2 x 7,5 ml – na 3 měsíce. Při poslední prohlídce je prst zhojený, normálně prokrvený funkční, dorůstá nehtová ploténka.

Maminka i Honzík, jak je vidět na posledním snímku, byli velmi spokojení, že chlapec o článek prstu nepřišel, jak maminku původně informoval lékař na chirurgii.

Prim. MUDr. David Kasal

